

MDR больной

Рецидив ТБ после COVID –19

Врач Арусяк Меликян Специалист
по мониторингу и оценке, НТП Армения
15.10.2021

Анамнез

- ▶ М.Г. мужчина 63 года
- ▶ Болеет ТВ –ом с 2016 года
- ▶ DS: инфильтративный туб. в/д левого легкого в фазе распада и обсеменения МЛУ. Хронический Гепатит С.
- ▶ DST _ устойчивость к R,H,E,Z,S, чувствительность к Ami, Ofx;
- ▶ Лечение Cm,Cs,Mfx,Pto,Pas, Z с 14.04.2016–30.06.2016
- ▶ Адаптация лечения DIm, Imp+ Amx /Clv,Cm, Lfx,Cfz

- ▶ 08.08.2016г Cs и DIm сняты с режима лечения, назначен Bdq

Ведение лечения

Нежелательные явления

Удлинение QTсF интервала, гепатотоксичность, ототоксичность, лечение лечение или лекарство были преостановлены неоднократно (Bdq ili Cfz)

- 21.12.2016 снят Cm, назначен Cs
- 14.04.2017 г, Bdq и Cfz окончательно сняты с режима лечения
- Лечение Гепатита С (27.07.2017–16.10.2017 SOF+ DCV), G –х HCV SVR 12 _отр_ излечение
- Продолжение ТВ лечения проводилось режимом Imp+ Amx/Clv,Cs,Lfx, Pto до 09.07.2018г
- Исход лечения–излечение

Микобактериология в динамике лечения

- ▶ 08.04.2016 SS pos , SC pos DST resistant to HRZE , Sensitive to Am ; Ofx
- ▶ 14 отрицательные посева (последний положительный был 06.09.2016г)
- ▶ Рентгенология– положительная динамика
- ▶ в августе 2018г. снят Р–А–С
- ▶ 11.01.2019г очередное обследование(R– ген, мокрота) нет обострения Тб процесса

COVID 19

- ▶ Октябрь 2020г.– заболел Covid ом, легкая форма
- ▶ Лечение проводилось дома, дексаметазон не был назначен
- ▶ 26.11.2020 был госпитализован в Туб стационаре – Инфильтративный туб. Легких в фазе распада БК+MDR, рецидив
- ▶ DST устойчивость к H,R,E,Z,Ami,чувствительность к FLQ, Ami
- ▶ 28.11.2020 назначено лечение Bdq,Dlm,Lfx,Cfz, Cs
- ▶ 29.12.2020 нарушение сна, Cs заменили Lzd-ом
- ▶ Удлинение QTcF интервала (19.03.2021 QTcF= 485
- ▶ 02.04.2021 QTcF = 490;09.04.21 QTcF = 470;
- ▶ 13.04.2021 QTcF= 485:

Рентгенология

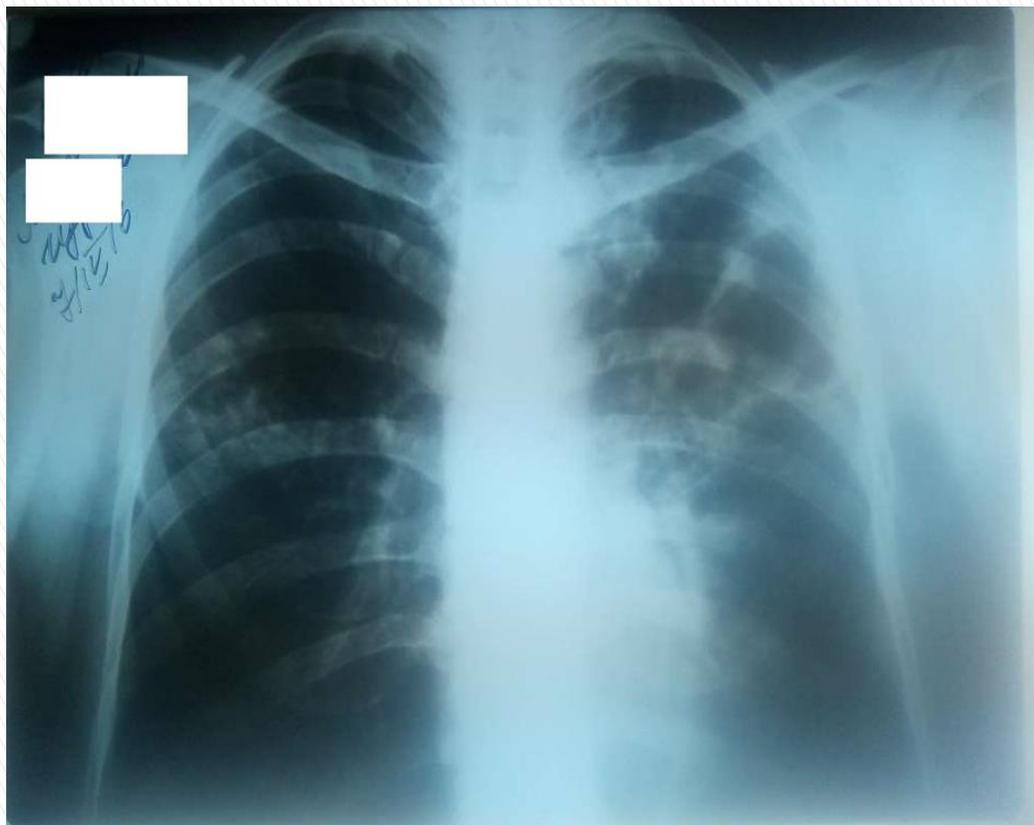

04.2016 /

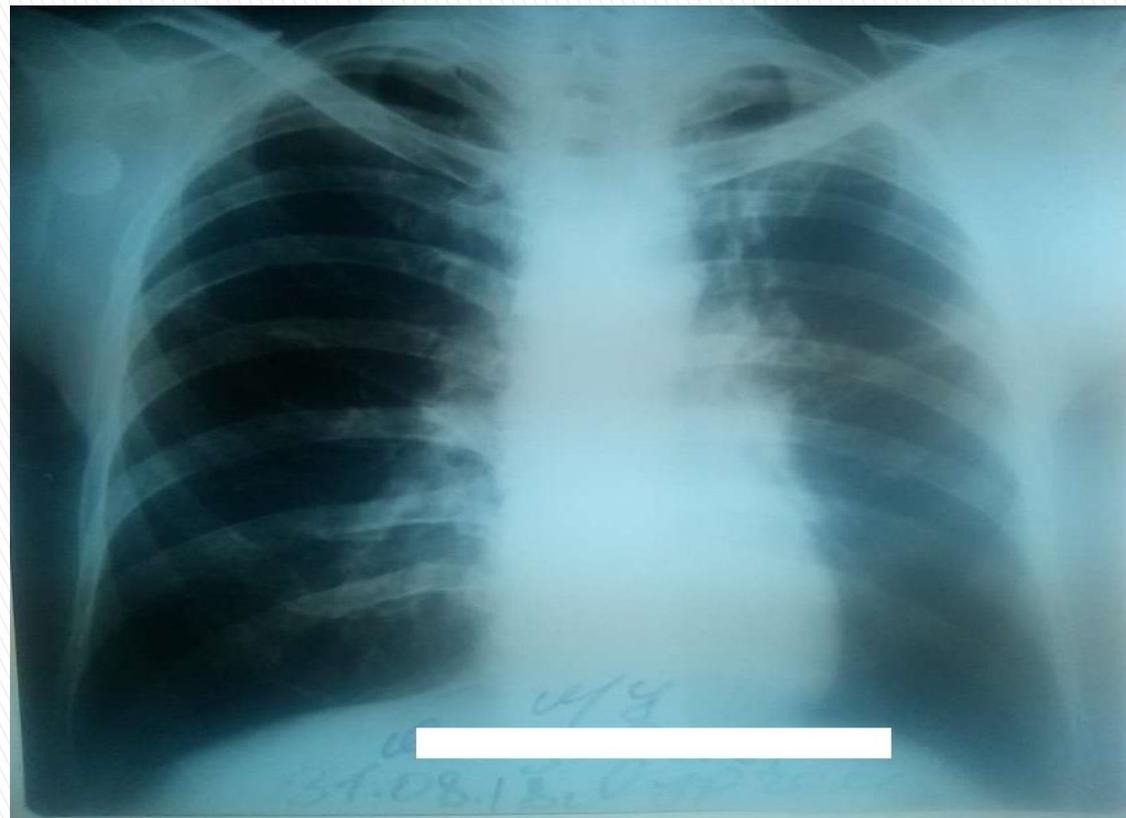

08.2018

Рентгенология

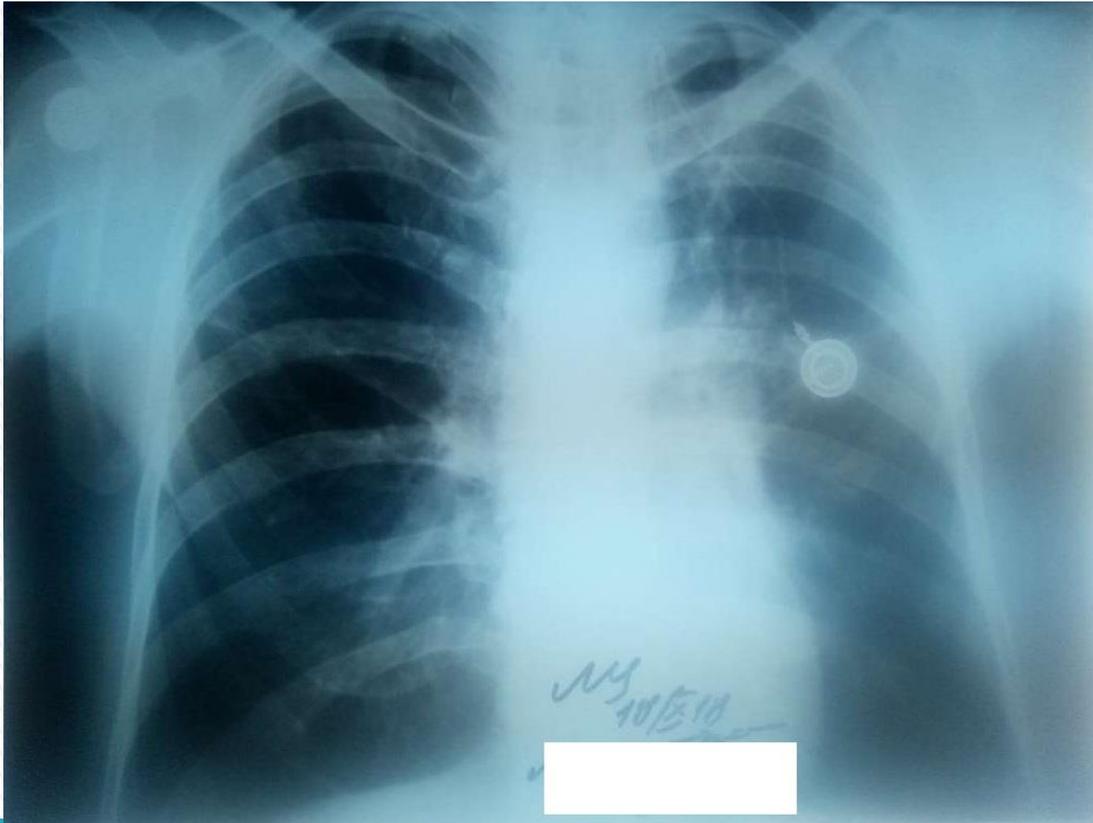

10.2018



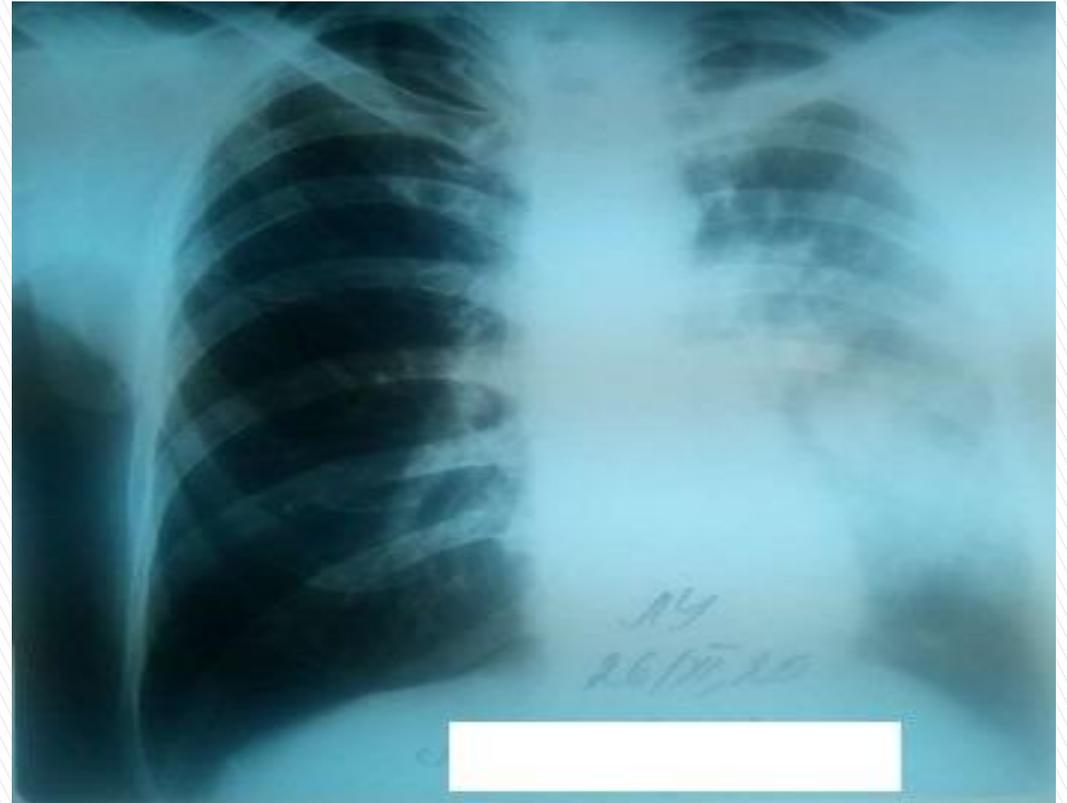

11.2020

Рентгенология 09.2021



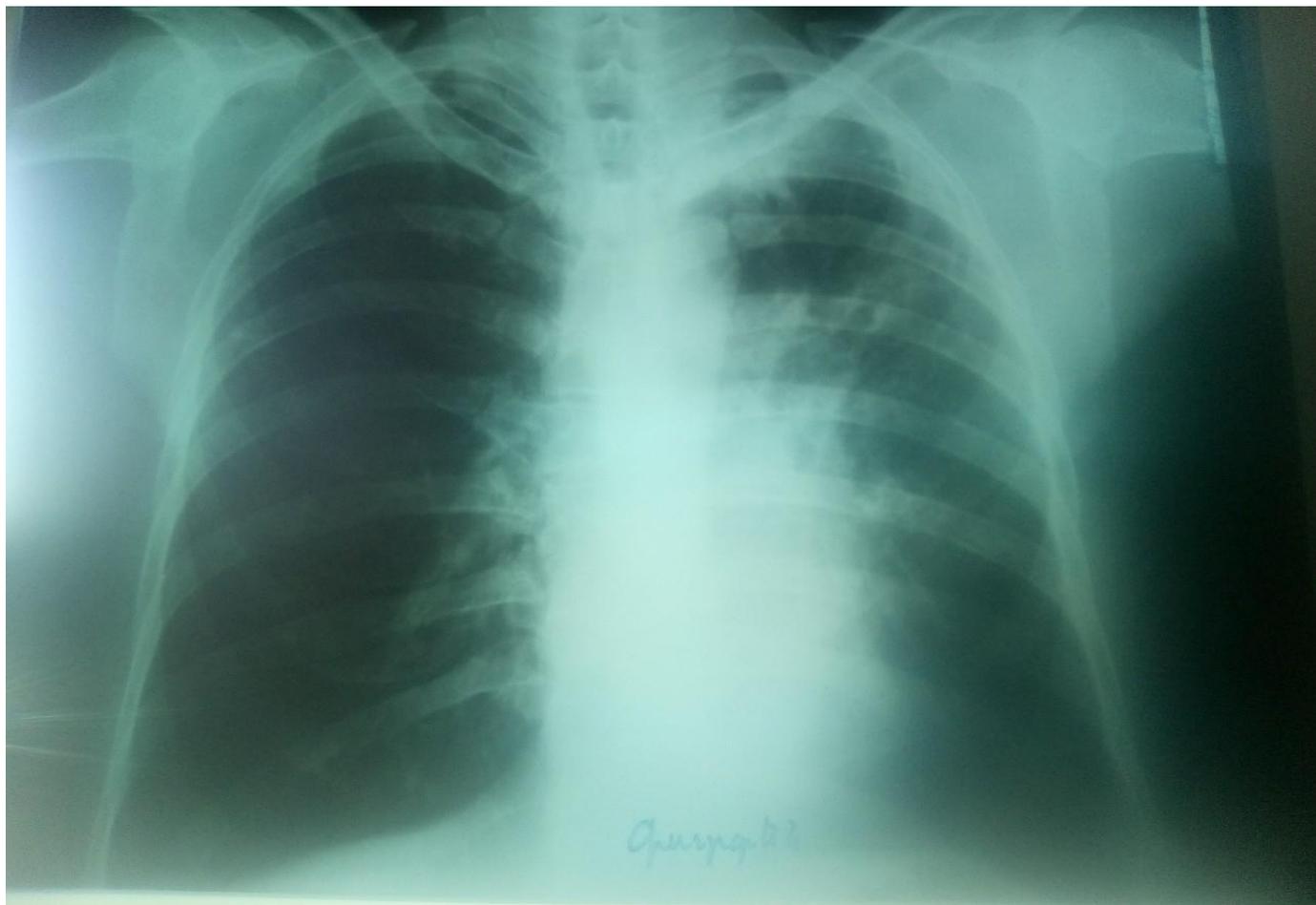

Нежелательные явления

Нежелательные явления

Удлинение QTcF интервала до 490м/ск

- ▶ Временно остановили лечение, старались найти причину
- ▶ Больной выписан из стационара 05.03.2021
- ▶ Около месяца не получал препараты
- ▶ Продолжал лечение в районном ТБ кабинете

Изменение в лечении

- ▶ Лечение остановлено с 03.03.2021–20.04.2021
 - ▶ 20.04.2021 назначен Dlm+ Lzd
 - ▶ 26.04.2021 QTcF = 406; + Bdq
 - ▶ 01.05.2021 QTcF = 413; +Cfz+Lfx
 - ▶ Получает Bdq-Lzd-Lfx-Cfz- Dlm
-
- ▶ Ныне лечение переносит хорошо
- 20.09.21 QTcF=390; ALT=21, AST= 33,0

Изменение в лечении

- ▶ Лечение остановлено с 03.03.2021–20.04.2021
- ▶ 20.04.2021 назначен DIm+ Lzd
- ▶ 26.04.2021 QTcF = 406; + Bdq
- ▶ 01.05.2021 QTcF = 413; +Cfz+Lfx
- ▶ Получает Bdq–Lzd–Lfx–Cfz– DIm

- ▶ Лечение переносит хорошо, привержен к лечению
- ▶ 20.09.21 QTcF=390; ALT=21, AST= 33,0



Мы стойки , мы команда , мы победим
Covid/TB



Спасибо